



Hodgkin  

---

Lymphom

# Fact Sheet

# Diagnose & Befunde

## Patient:

Weiblich, 58 Jahre



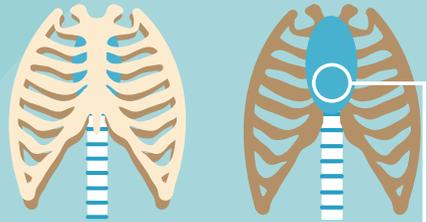

Große Masse  
im Mediastinum



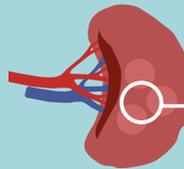

Herde in  
der Milz

# Begleiterkrankungen



**Hypertonus**

**Nikotinabusus**

# Verlauf & Medikation

## ABVD Schema



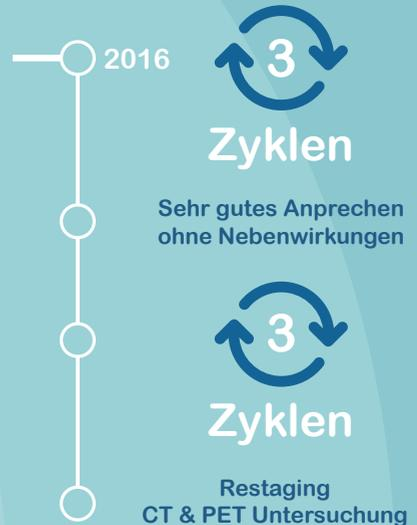

## Salvage Chemotherapie



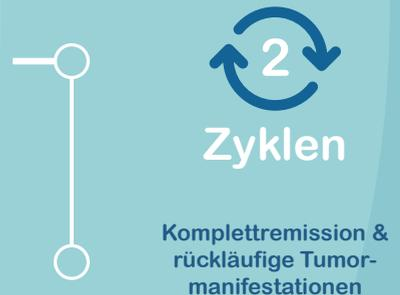

## Autologe Stamm- zellentransplantation



## Erhaltungstherapie

Brentuximab Vedotin



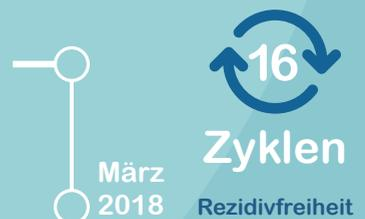

Dieser Erfahrungsbericht spiegelt die Meinung des behandelnden Arztes wider und kann Off-Label-Themen enthalten.

**Demnächst können Sie sich in einer Case Study mit insgesamt 4 Patientenfällen genauer über das Hodgkin Lymphom erkundigen.**

**Der zweite von 4 Patientenfällen ist hier für Sie abrufbar:**



**<https://goo.gl/NGPLEj>**



**vielgesundheit.at**  
Der digitale Gesundheitscampus